

Un progrès dans la pratique du blanchiment au fauteuil

CAS CLINIQUE 1



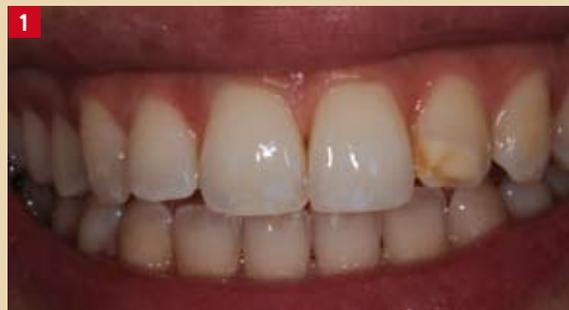

Fig. 1 : photo après nettoyage et avant blanchiment, noter le défaut de l'émail sur 22



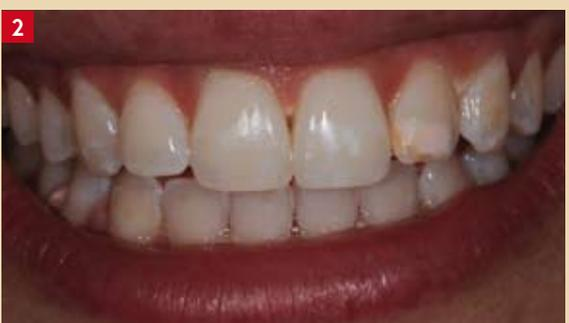

Fig. 2 : juste après traitement (sans douleur) noter la pénétration du produit dans le défaut de 22.



*De gauche à droite :
Dr Frédéric Herszenfis
et Dr Bernard Touati*



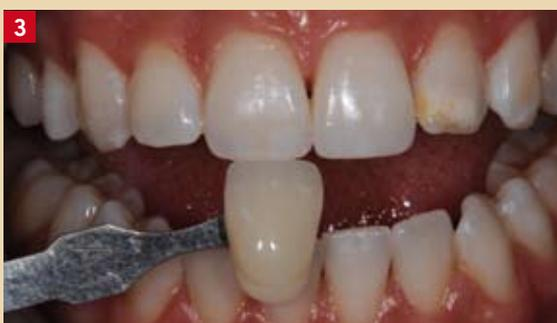

Fig. 3 : teinte stabilisée à 1 semaine (patiente fumeuse). L'effet d'éclaircissement est visible sur la 22 qui nous sert ici de référence.

Dr Frédéric HERSZENFIS

- Maîtrise de Sciences biologiques et médicales
- Associé de la SELARL Touati-Herszenfis

CAS CLINIQUE 2



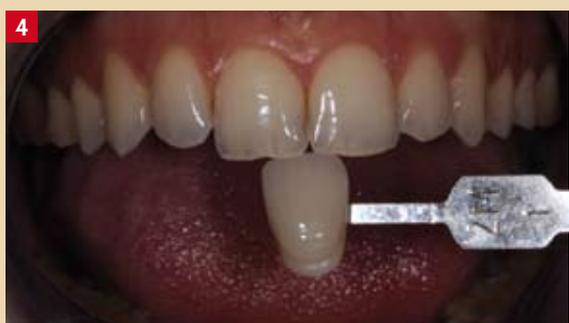

Fig. 4 : après nettoyage et avant éclaircissement. Teinte de base 2M 1, Teintier Vita 3D Master.



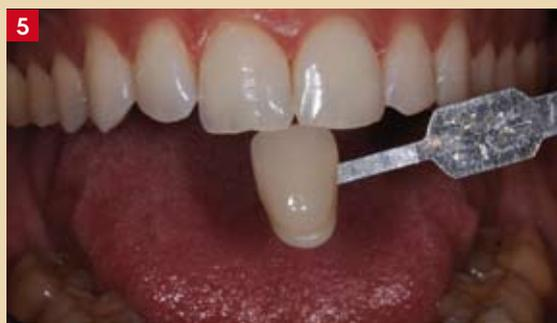

Fig. 5 : la luminosité est visiblement augmentée. Contrôle avec teinte de base référence 2M 1.



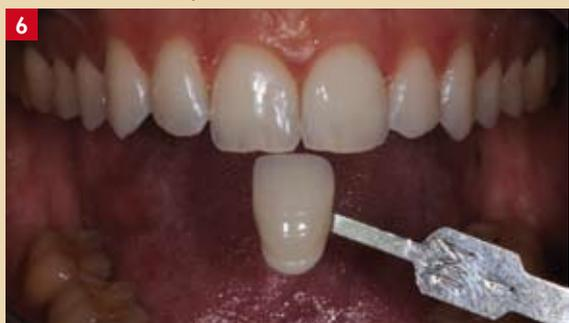

Fig. 6 : contrôle avec teinte plus claire, 1M 1 montrant l'effet de l'éclaircissement.



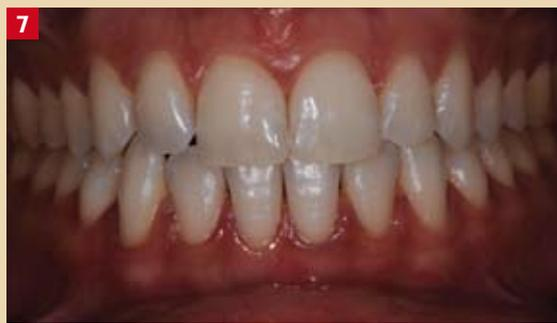

Fig. 7 : contrôle à 24 h avec cette technique, les résultats sont stables.

Synthèse

Ces deux cas cliniques révèlent que le système d'éclaircissement White+™ de Méodental est fiable. L'équipement ergonomique est peu encombrant, la procédure est simplifiée. Il existe moins de sensibilité (surtout pendant le traitement) et les résultats sont constants.